

Is dit jonge konijn een rammetje of een voedstertje ?

Hieronder ziet u 2 duidelijke plaatjes.



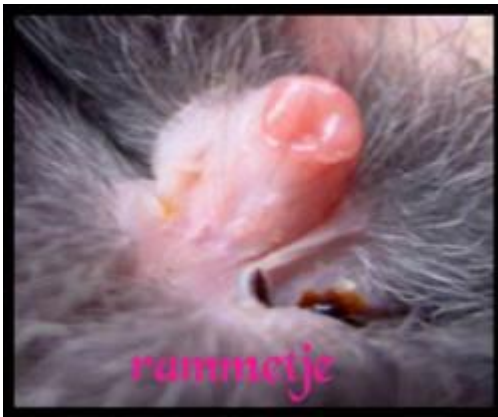

Foto 1



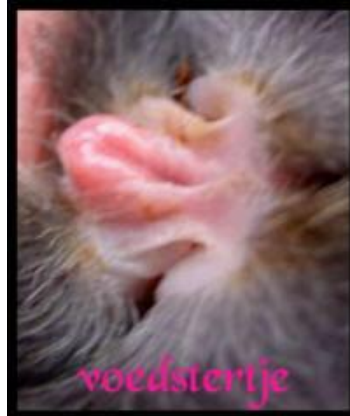

Foto 2



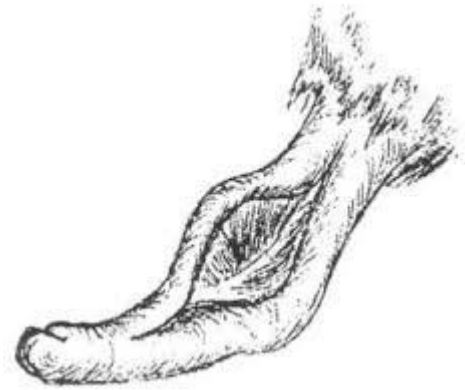

Foto 3

Bron plaatjes : <http://www.mijnknuffelkonijntjes.nl/verzorging.htm>.

Men legt het konijn op zijn rug op uw arm of schoot en drukt boven het geslachtsdeel. Hierdoor komt het geslachtsdeel wat naar boven en wordt het beter zichtbaar.

Beginnende fokkers zijn nog wel eens te voorzichtig met het drukken, bang om het dier pijn te doen. Als men te weinig drukt komt het geslachtsdeel niet naar boven. Door ervaring leert men snel hoe dit in zijn werk gaat.

Op **foto 1** ziet u het geslachtsdeel van een jong rammetje . Tegen kinderen zeg ik wel eens: Kijk , het is net een afgeknipt kort tuinslangetje met een rond gaatje aan de bovenkant. Bij jonge rammetjes ziet men nog geen balletjes.

Foto 2: Het geslachtsdeel van een voedstertje. Aan de zijkant gezien is het een driehoekje. Aan de bovenkant steekt het wat uit en aan de onderkant niet meer. Van boven tot onder een langwerpige gleufje.

Foto 3: Een foutief geslachtsorgaan van een ram , een z.g gespleten penisje. Een enkele keer komt dit voor.

Men dient er rekening mee te houden dat dit erfelijk is.

Rammen met zo'n afwijkend geslachtsorgaan worden op een keuring afgekeurd . Er zal een O van onvoldoende worden genoteerd met daarbij waarom. (Men onderstreept vaak wat de reden van afkeuring is)

Het kan voorkomen dat men een ram met een gespleten penisje in het begin aanziet voor een voedstertje .

In het PVA clubblad van december 2012 stond het artikel : **Praatjes bij de plaatjes.**

<http://www.pva-apeldoorn.nl/Konijnen%20praatjes%20bij%20de%20plaatjes.pdf>